



## MALIGNÍ TUMOR LEDVINY PRORŮSTAJÍCÍ DO PRAVÉHO SRDCE

Jaroslav Lindner, Marko Babjuk\* a Vladimír Vondráček  
Klinika kardiovaskulární chirurgie VFN, 1. LF UK Praha,  
\*Urologická klinika VFN, 1. LF UK Praha

### Popis případu –

33letý muž s anamnesou 3 měsíce bolesti břicha.  
Hmatná rezistence. Splenomegalie, sekundární anemie.

Diagnóza--CT – obrovský tumor pravé ledviny s prorůstáním do pravého síně ceslou dolní duté žíly a prolabující do pravé komory.  
Cavografie – obturace dolní duté žíly.



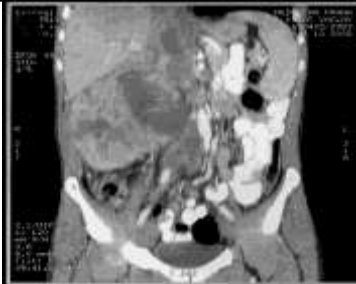

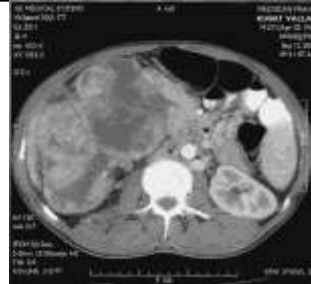

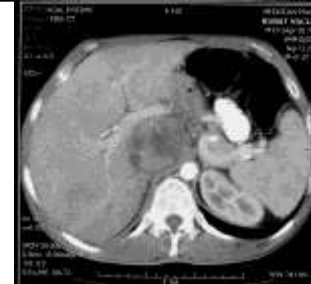

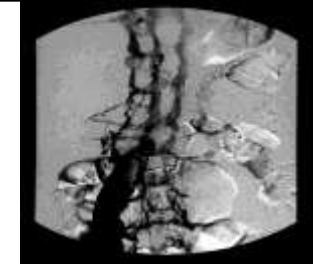

Operace-kombinovaný přístup sternotomie a subkostální laparotomie vpravo.

-nephrectomie trombectomie duté žíly s mobilizací tumoru za TEE kontroly-Obr.5.povytažení tumoru Obr.6. odstranění Obr.7.

Obr.5

Obr.6

Obr.7



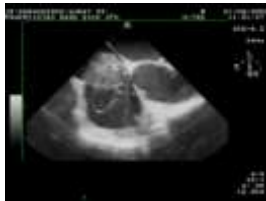

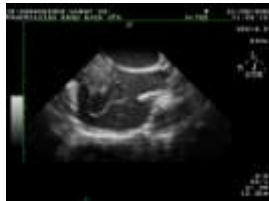

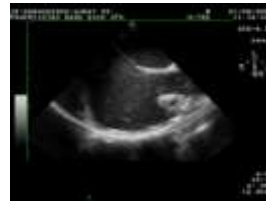

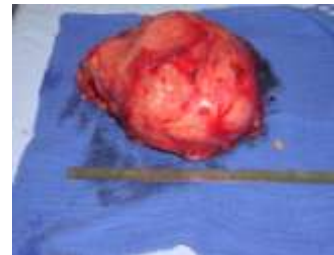

Histologie-  
vzácný maligní  
smíšený nádor.  
Dif. Diagnóza  
nefroblastom.

Závěr-Vzácný obrovský maligní nádor ledviny byl odstraněn radikálním jednodobým výkonem, bez použití mimotělního oběhu s peroperačním monitorováním TEE. Následně léčen chemoterapií se sonograficky průchodnou dolní dutou žilou.